

L'HYFOSY DANS LE BILAN DE PERMÉABILITÉ TUBAIRE : SÉMIOLOGIE ÉCHOGRAPHIQUE ET PROPOSITION D'UNE CLASSIFICATION

Anaïs Rabourdin, Mélodie Pinto, Maud Pasquier, Edwige Hurteloup, Thibaud Vernet, Nathalie Massin, Jean-Marc Levailant
Centre Hospitalier Intercommunal de Créteil

TROIS SEGMENTS TUBAIRES A VOIR LORS DU PASSAGE DE L'EXEM FOAM

Segment 1

Partie
interstitielle
de la
trompe



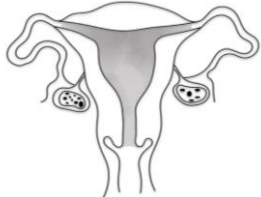

Segment 2

De la séreuse
utérine au
pavillon de la
trompe



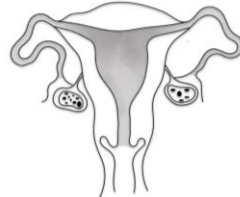

Segment 3

Passage du produit
de contraste dans la
loge ovarienne et/ou
la cavité péritonéale



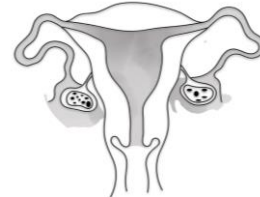

ELEMENTS OBLIGATOIRES DU COMPTE RENDU D'ECHOGRAPHIE HYFOSY

IMAGES DES 6 « CHECK POINTS » (G pour gauche / D pour droit)

CONCLUSION HYFOSY : noter le segment le plus avancé de chaque côté

